

孔金豆：  
男，12岁，2004年10月17日被我院收养  
诊断：先天性马蹄内翻足

术前照片



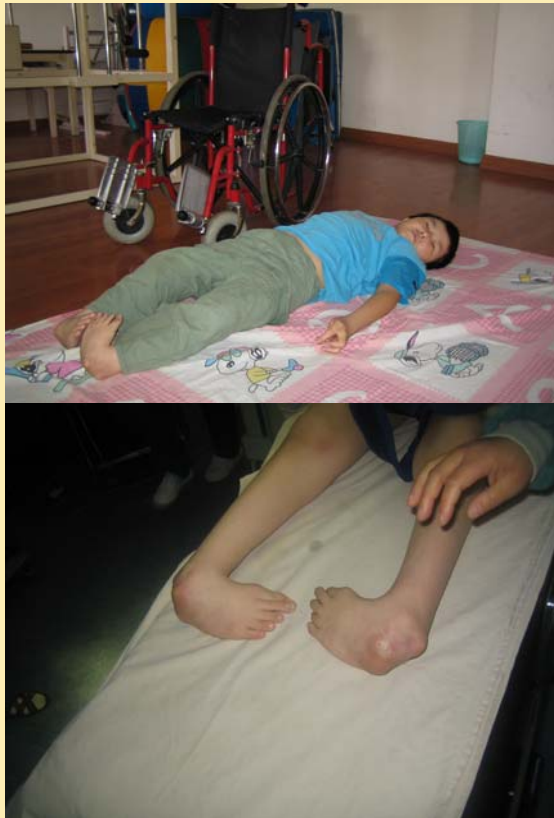

术后照片



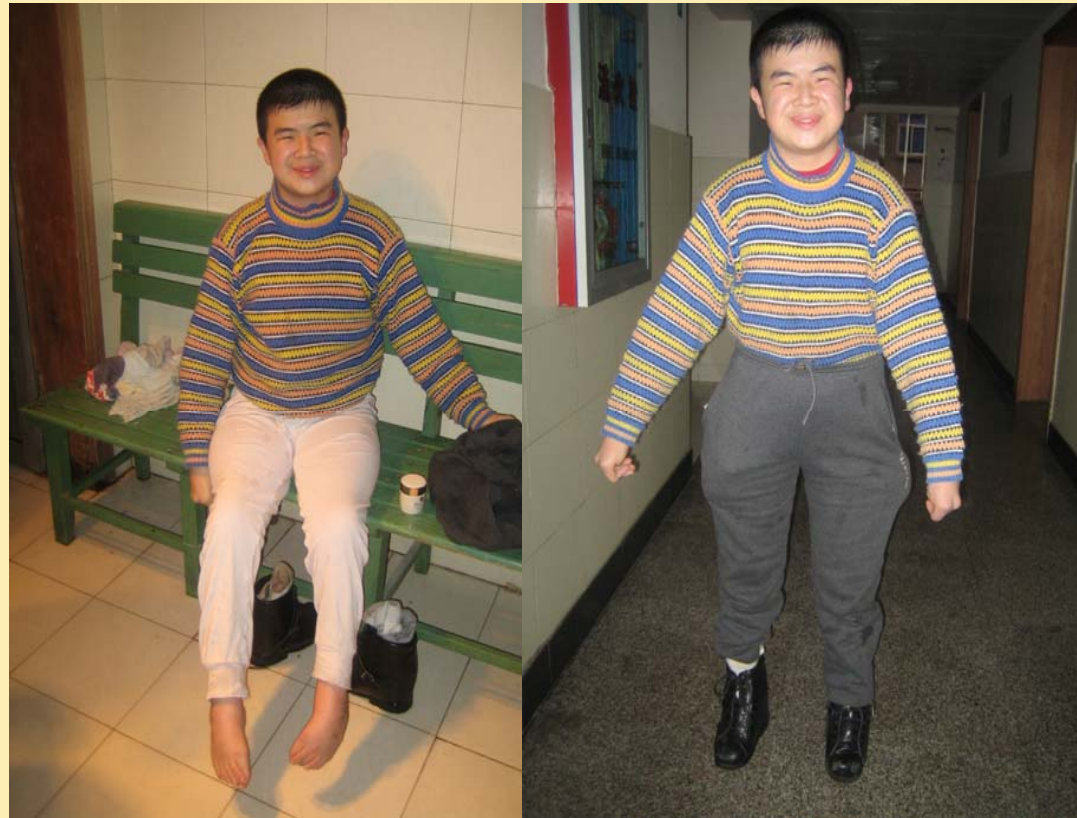

**Kong JinDou 12 år**

Prof. Renberg opererade 2007 denne pojkes svårt missbildade fötter. Han kommer aldrig att kunna bli återställd men kan idag gå själv med hjälp av proteser.

Klumpfotsbarn som inte behandlas får svåra handikapp.

严兆绿：  
女，2岁，2006年2月17日被我院收养，2008年5月13日  
被美国家庭领养  
诊断：先天性马蹄内翻足

**Yan ZhaoLu 9 mån**

**Opererades av Prof.  
Renberg 2006**

**Flickan blev helt återställd  
och adopterad av en  
amerikansk familj**

术前照片



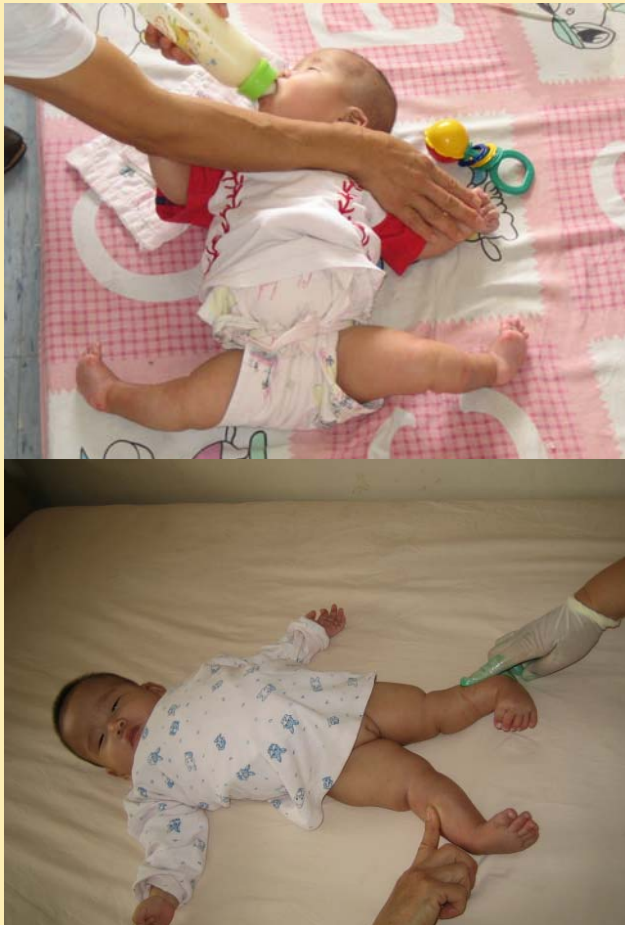

术后照片



严沁澄：  
男，2岁，2006年6月16日被我院收养  
诊断：先天性马蹄内翻足

术前照片



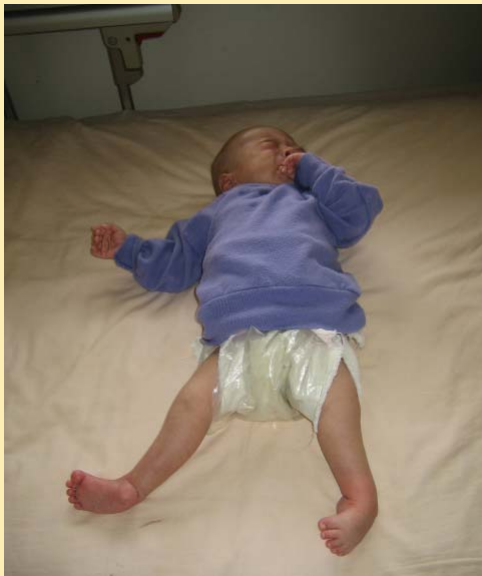

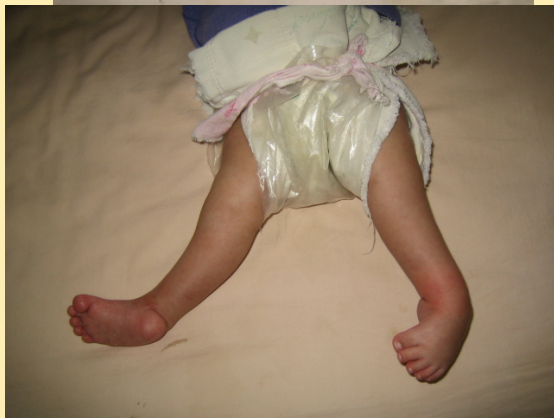

术后照片



华雯丽：  
女，2岁，2007年1月16日被我院收养，已有美国家庭表示领养意向  
诊断：先天性马蹄内翻足

术前照片



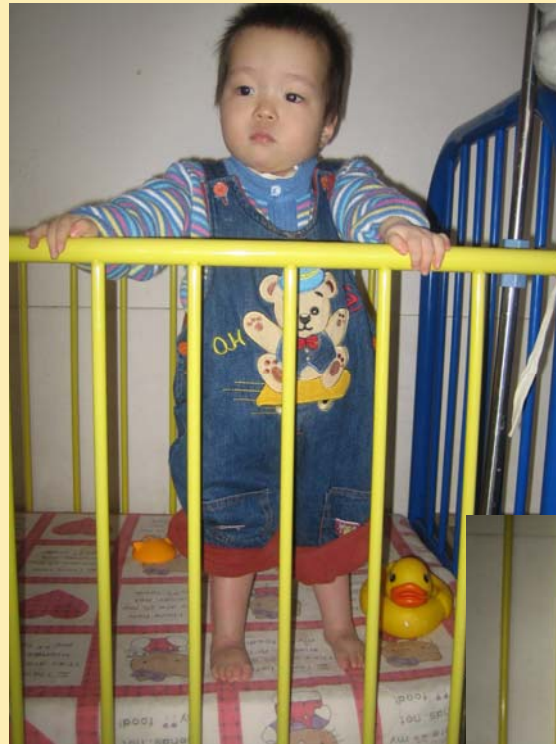

术后照片



何晨晨：  
男，8岁，2000年9月19日被我院收养，已有美国家庭表示领养意向

诊断：先天性马蹄内翻足

术前照片



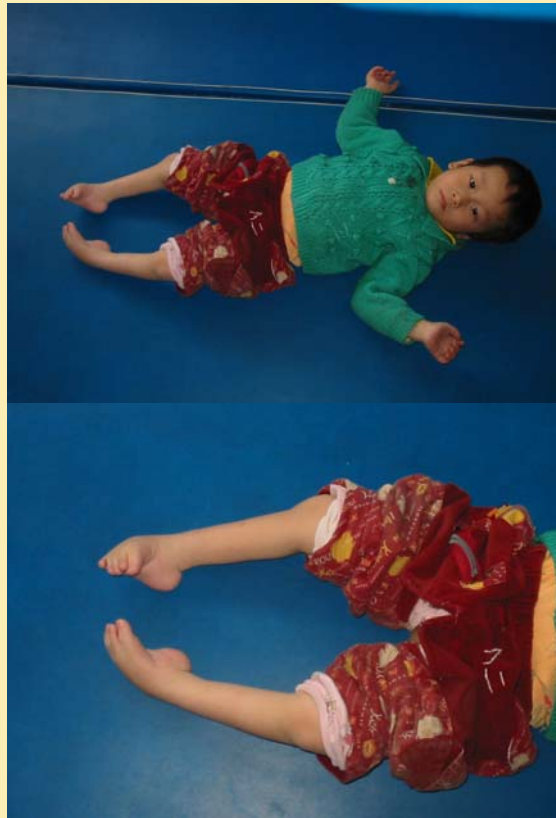

术后照片



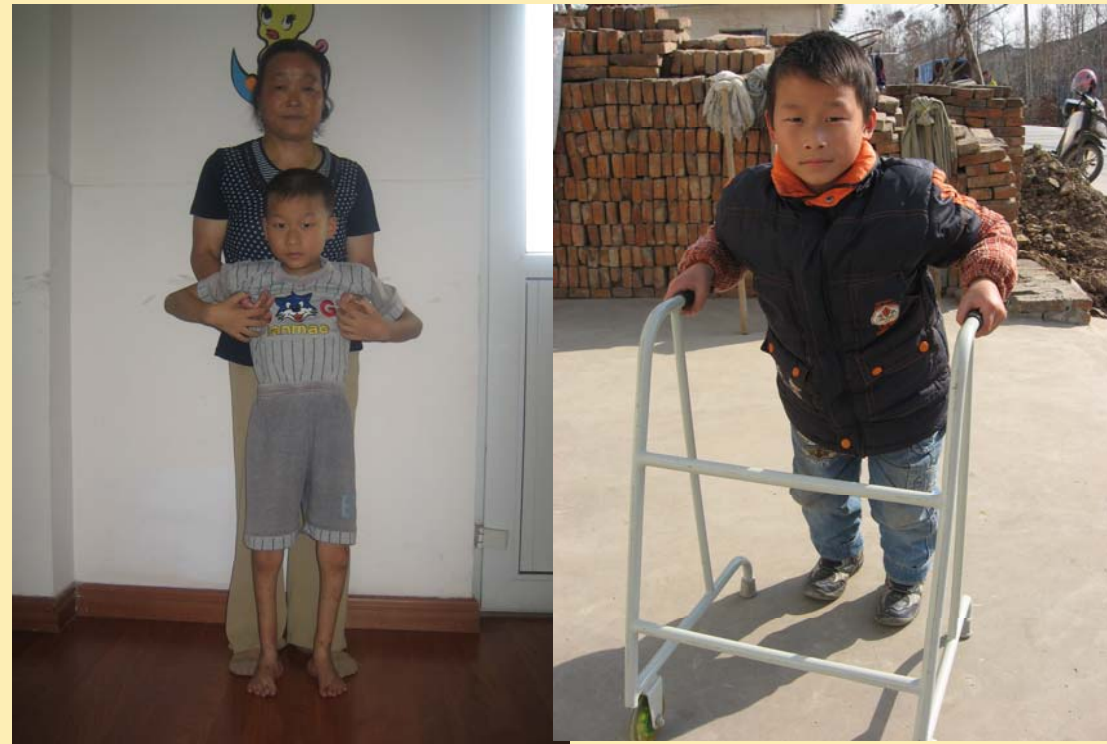

He Chen Chen 9 år

Behandlas fortfarande av Nanjing-teamet. Han kan nu gå med stöd vilket medfört att hans benmuskler förbättrats oerhört. Pojken bor f.n. i fosterhem i Kina, går i skola och är duktig på att använda dator.

吴春安：  
男，1岁半，吴江福利院患儿，来我院治疗  
诊断：先天性马蹄内翻足

Wu Chun An 1½ år

Kom från Wu Jiang SWI, SuZhou för  
behandling och operation. Flickan är nu  
tillbaks på sin institution och är så gott som  
återställd.

术前照片



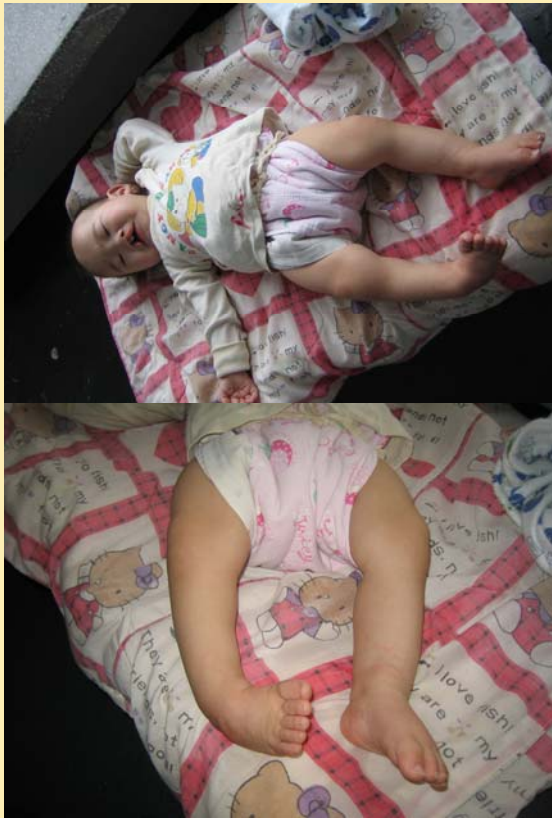

术后照片



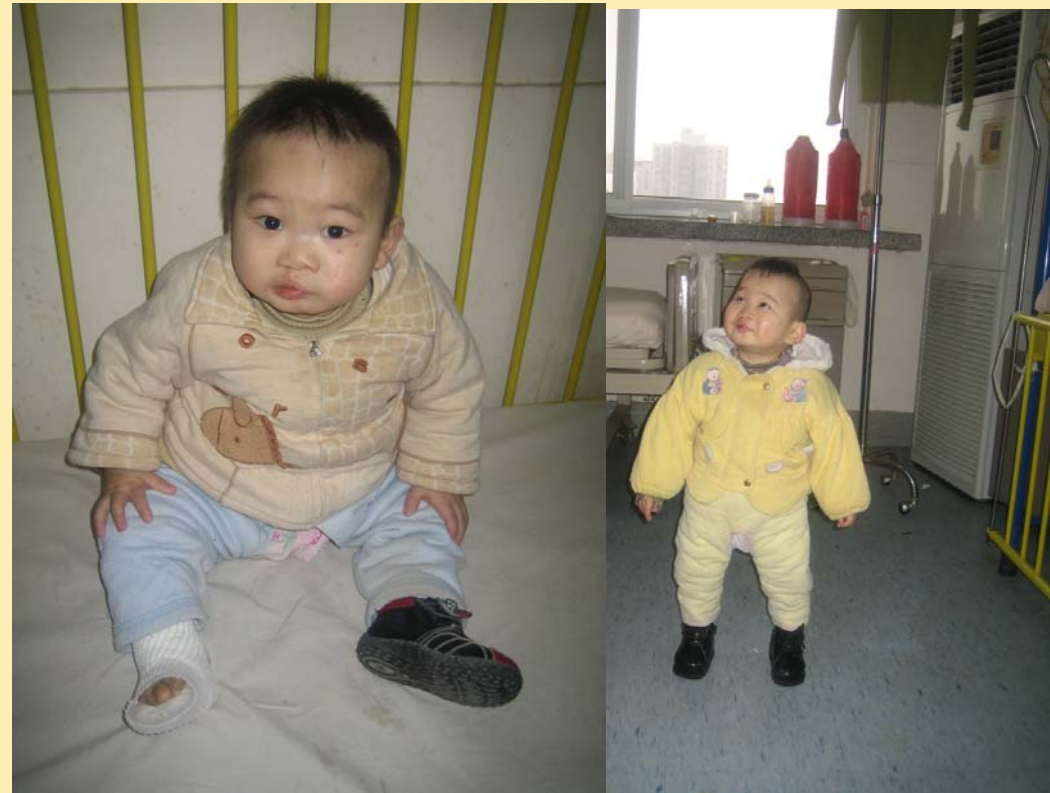

华静晓：  
女，1岁半，2007年1月31日被我院收养，2008年3月  
11日被美国家庭领养  
诊断：先天性马蹄内翻足

Hua Xiao Jing 4 mån

Behandlades 2007 och  
är nu helt återställd.  
Hon har fått  
adoptivfamilj i USA

术前照片

术后照片



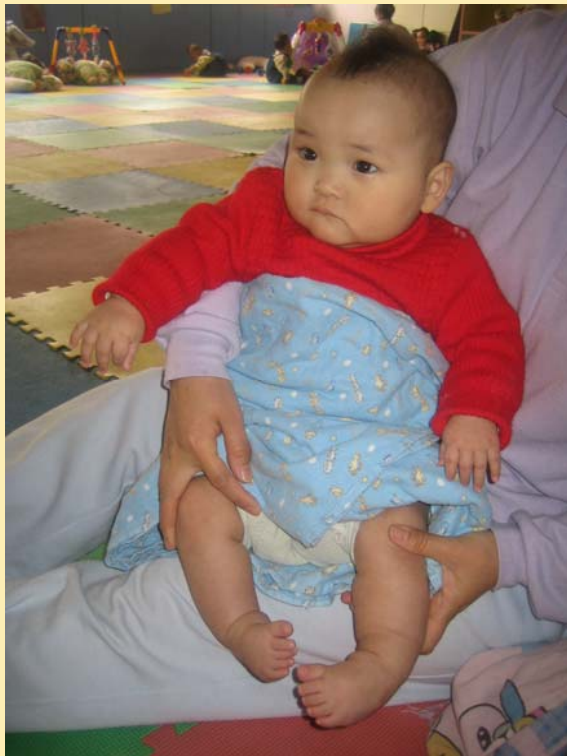

孔龙:

男, 9岁, 2004年3月9日被我院收养

诊断: 先天性马蹄内翻足

Kong Long - 9 år

Pojken har gått igenom flera behandlingar och operation. Kan idag stå och gå, om än något instabilt. Han bor i fosterhem och har en bra relation med dem.

术前照片      术后照片





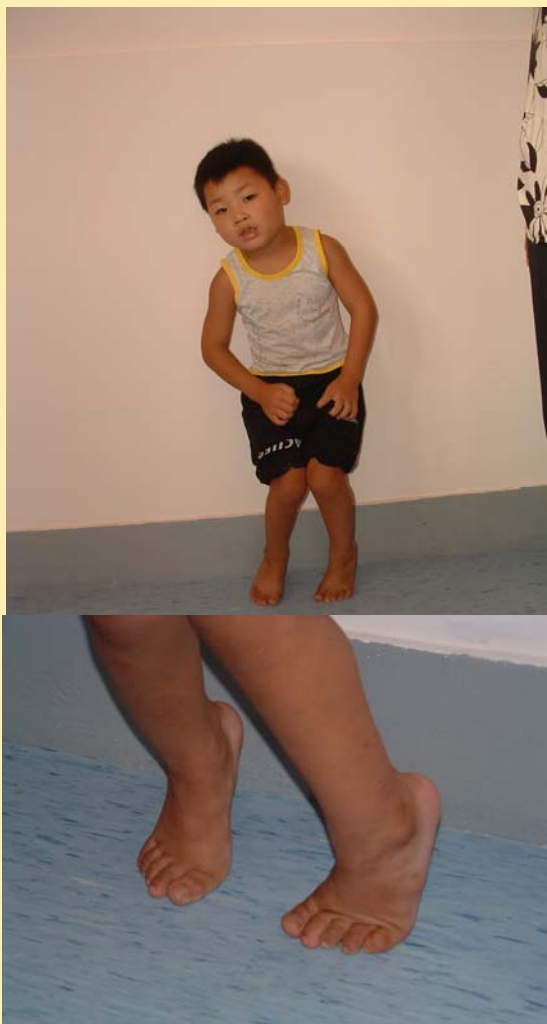

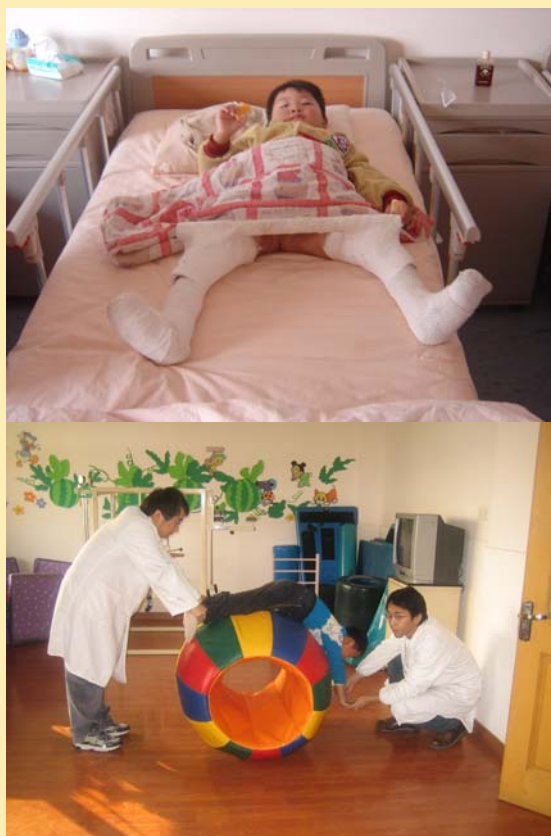

张子欣：  
女，8月，张家港福利院患儿，来我院治疗  
诊断：先天性马蹄内翻足

术前照片



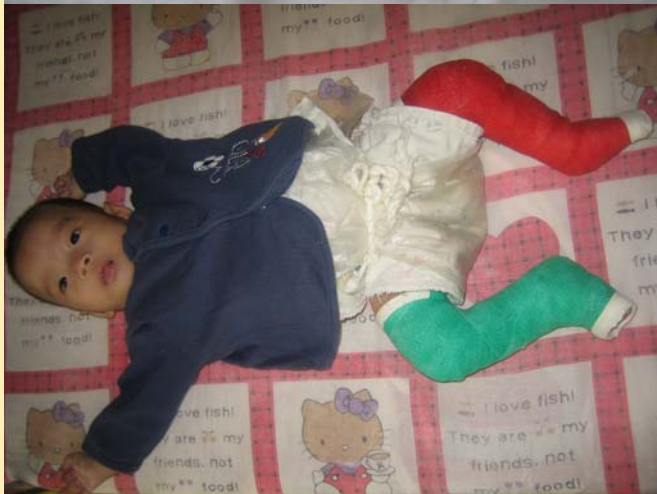

术后照片





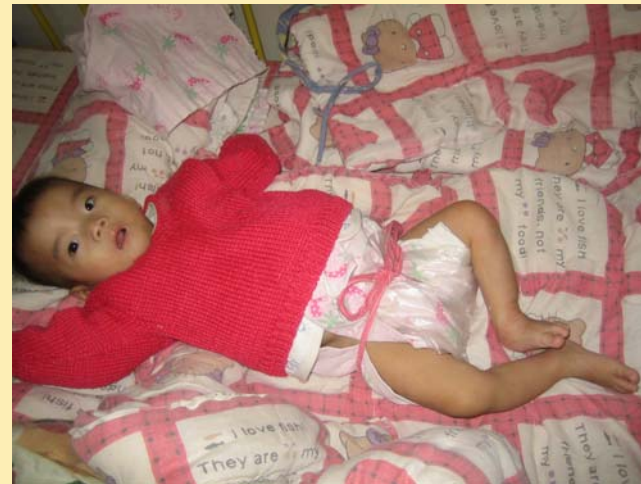

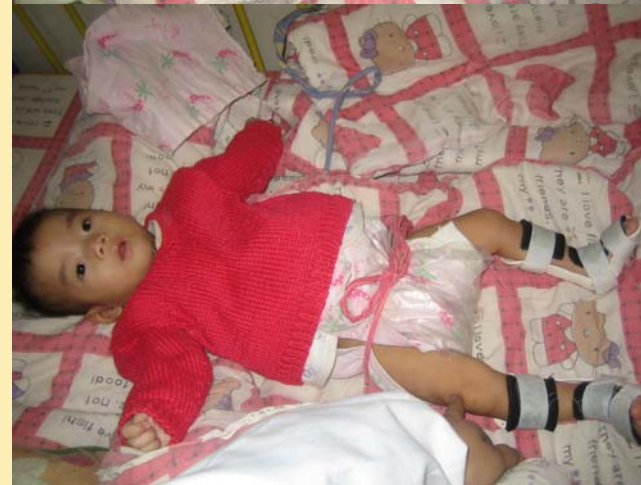

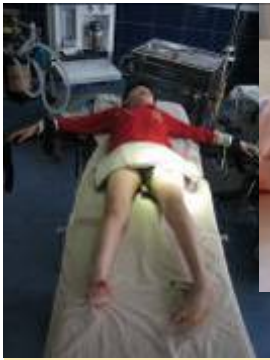

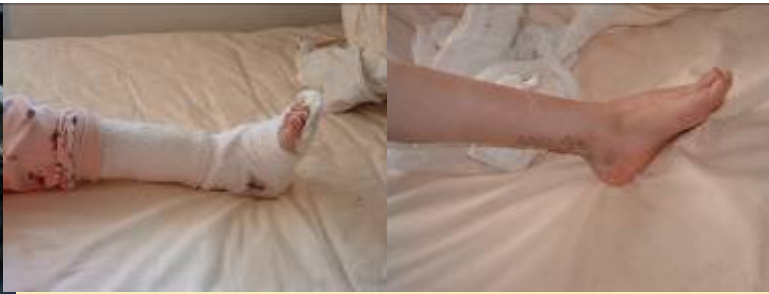

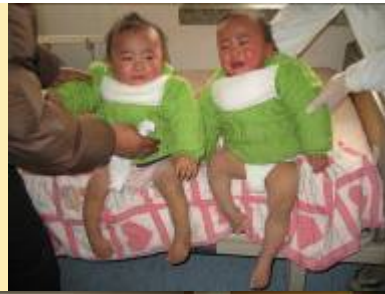

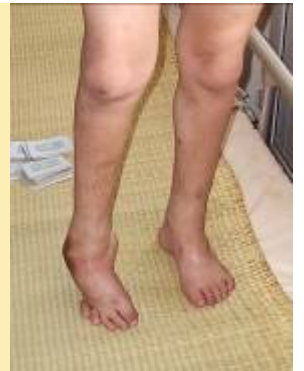

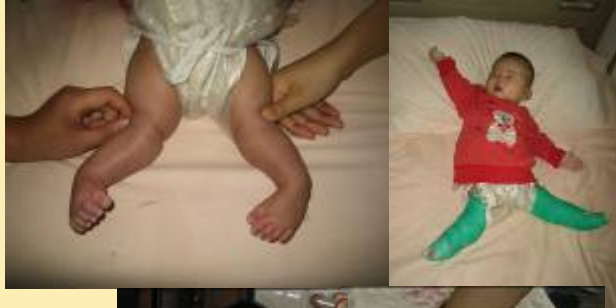

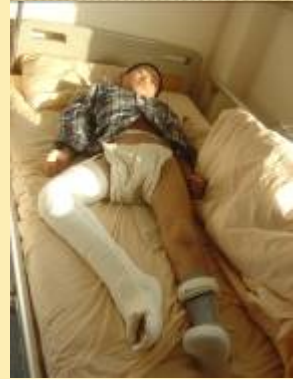

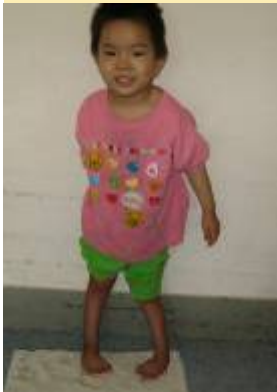

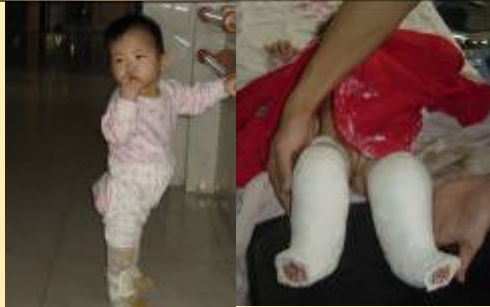

# 其他患儿

